

И.А. АПОЛИХИНА, Е.А. ГОРБУНОВА

**СКРИНИНГ РАКА ШЕЙКИ МАТКИ**

ФГБУ «Национальный медицинский исследовательский центр акушерства, гинекологии и перинатологии им. академика В.И. Кулакова» Минздрава России, Москва

I.A. APOLIKHINA, E.A. GORBUNOVA

**CERVICAL CANCER SCREENING**

Academician V.I. Kulakov National Medical Research Center for Obstetrics, Gynecology and Perinatology, Ministry of Health of Russia, Moscow

**Скрининг РШМ в возрасте от 21 до 65 лет [1, 2]**

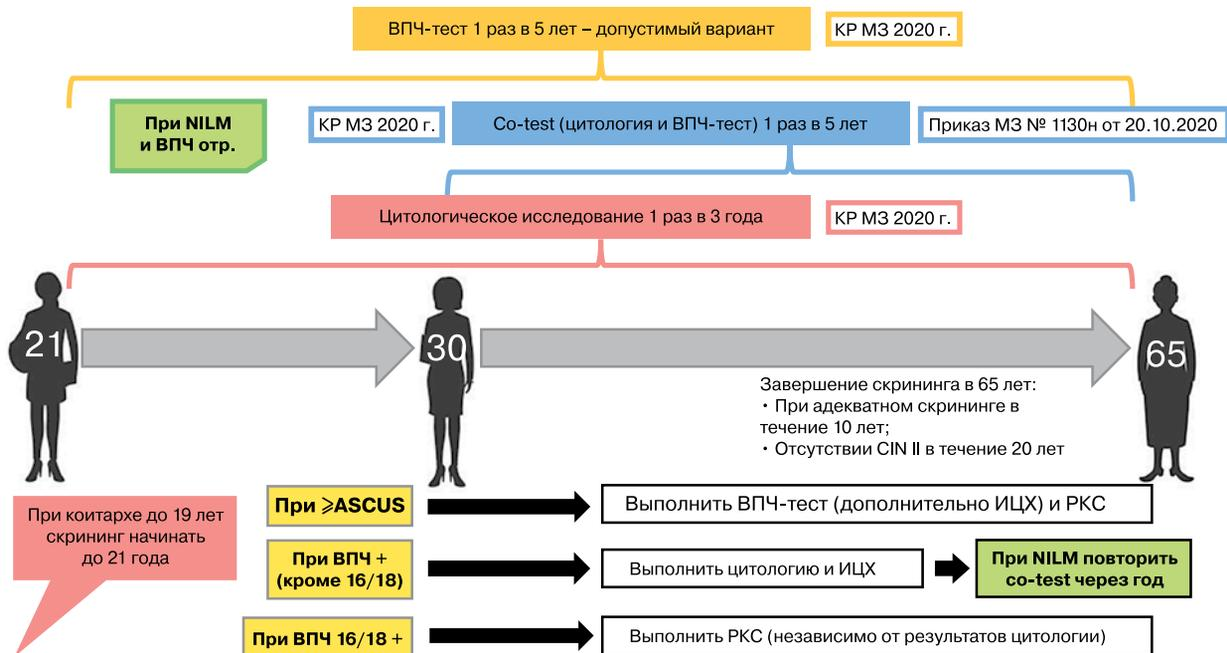

## Скрининг РШМ: изменения в цитологии на скрининге [1]



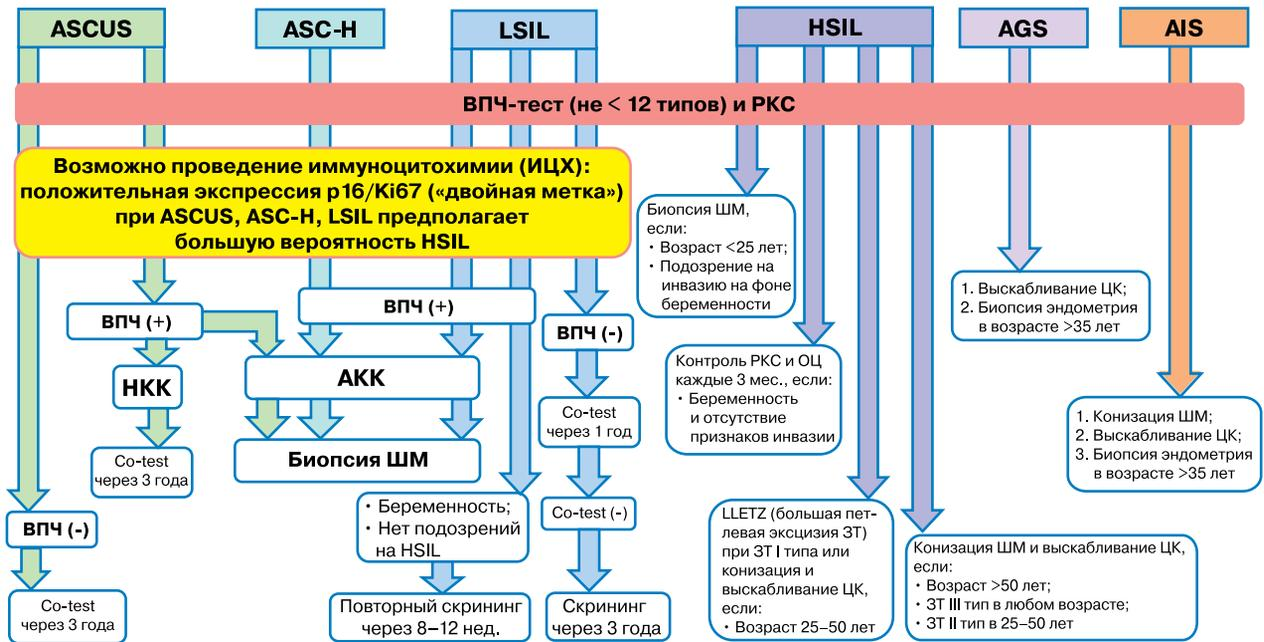

## Тактика в зависимости от результатов гистологии [1]

Целесообразно проведение генотипирования и определение вирусной нагрузки для оценки прогрессирования CIN до инвазии, выбора тактики ведения и контроля эффективности лечения



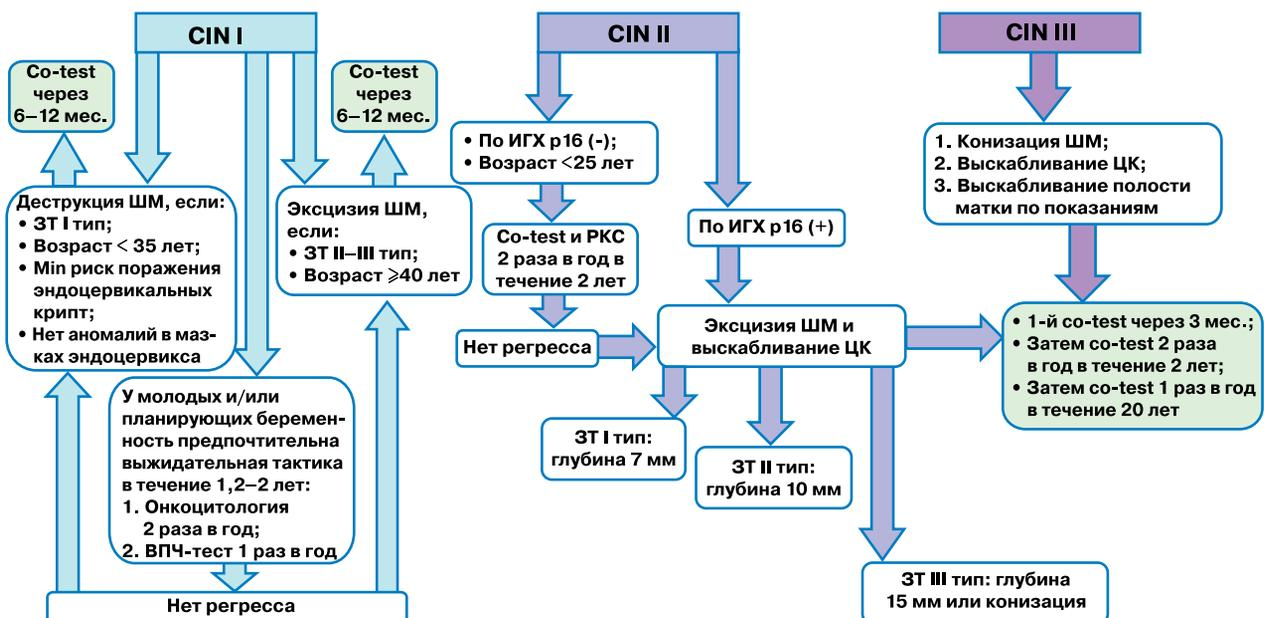

**Список сокращений:**

- РШМ – рак шейки матки  
 ВПЧ – вирус папилломы человека  
 КР – Клинические рекомендации  
 МЗ – Министерство здравоохранения  
 ИЦХ – иммуноцитохимия  
 ИГХ – иммуногистохимия  
 РКС – расширенная кольпоскопия  
 ЗТ – зона трансформации  
 ШМ – шейка матки  
 НКК – нормальная кольпоскопическая картина  
 ЦК – цервикальный канал  
 ОЦ – онкоцитология  
 NILM (Negative for Intraepithelial Lesion or Malignancy) – отсутствие интраэпителиальных поражений  
 ASCUS (Atypical Squamous Cells of Undetermined Significance) – атипические клетки плоского эпителия неясного значения  
 ASC-H (Atypical Squamous Cells cannot exclude HSIL) – атипические клетки плоского эпителия, нельзя исключить тяжелое поражение  
 LSIL (Low-grade Squamous Intraepithelial Lesions) – плоскоклеточное интраэпителиальное поражение низкой степени  
 HSIL (High-grade Squamous Intraepithelial Lesions) – плоскоклеточное интраэпителиальное поражение высокой степени  
 AGS (Atypical Glandular Cells) – атипические железистые клетки  
 AIS (Adenocarcinoma in situ) – аденокарцинома in situ  
 CIN (Cervical Intraepithelial Neoplasia) – цервикальная интраэпителиальная неоплазия  
 LLETZ (Large Loop Excision of the Transformation Zone) – большая петлевая эксцизия зоны трансформации

**Литература/References**

1. Министерство здравоохранения Российской Федерации. Клинические рекомендации «Цервикальная интраэпителиальная неоплазия, эрозия и эктропион шейки матки». 2020. [Ministry of Health of the Russian Federation. Clinical guidelines "Cervical intraepithelial neoplasia, erosion and ectropion of the cervix". 2020. (in Russian)]. [https://roag-portal.ru/recommendations\\_gynecology](https://roag-portal.ru/recommendations_gynecology)
2. Приказ Министерства здравоохранения Российской Федерации от 20.10.2020 № 1130н «Об утверждении Порядка оказания медицинской помощи по профилю "акушерство и гинекология"» (Зарегистрирован 12.11.2020 № 60869). [Order of the Ministry of Health of the Russian Federation No. 1130n dated 20.10.2020 "On approval of the Procedure for providing medical care in the profile "obstetrics and gynecology"" (Registered 12.11.2020 No. 60869) (in Russian)].

**Сведения об авторах:**

*Аполихина Инна Анатольевна*, д.м.н., профессор, руководитель отделения эстетической гинекологии и реабилитации, НМИЦ АГП им. акад. В.И. Кулакова Минздрава России; профессор кафедры акушерства, гинекологии, перинатологии и репродуктологии Института профессионального образования, ФГАОУ ВО Первый МГМУ им. И.М. Сеченова Минздрава России, [i\\_apolikhina@oparina4.ru](mailto:i_apolikhina@oparina4.ru), <https://orcid.org/0000-0002-4581-6295>, 117997, Россия, Москва, ул. Академика Опарина, д. 4.

*Горбунова Елена Алексеевна*, врач акушер-гинеколог отделения эстетической гинекологии и реабилитации, НМИЦ АГП им. акад. В.И. Кулакова Минздрава России, [el\\_gorbunova@oparina4.ru](mailto:el_gorbunova@oparina4.ru), <https://orcid.org/0000-0002-4723-4299>, 117997, Россия, Москва, ул. Академика Опарина, д. 4.

**Authors' information:**

*Inna A. Apolikhina*, Dr. Med. Sci., Professor, Head of the Department of Aesthetic Gynecology and Rehabilitation, Academician V.I. Kulakov National Medical Research Center for Obstetrics, Gynecology and Perinatology, Ministry of Health of Russia; Professor of the Department of Obstetrics, Gynecology, Perinatology and Reproductology, Institute of Professional Education, I.M. Sechenov First MSMU, Ministry of Health of Russia (Sechenov University); President of the Association of Aesthetic Gynecology Specialists (AAGS), President of European Association for Genital Aesthetic Medicine and Plastic Surgery (EAGAMPS), [i\\_apolikhina@oparina4.ru](mailto:i_apolikhina@oparina4.ru), <https://orcid.org/0000-0002-4581-6295>, 117997, Russia, Moscow, Oparina str., 4.

*Elena A. Gorbunova*, obstetrician-gynecologist of the Department of Aesthetic Gynecology and Rehabilitation, Academician V.I. Kulakov National Medical Research Center for Obstetrics, Gynecology and Perinatology, Ministry of Health of Russia, [el\\_gorbunova@oparina4.ru](mailto:el_gorbunova@oparina4.ru), <https://orcid.org/0000-0002-4723-4299>, 117997, Russia, Moscow, Oparina str., 4.